الجهاز التناسلي الذكري

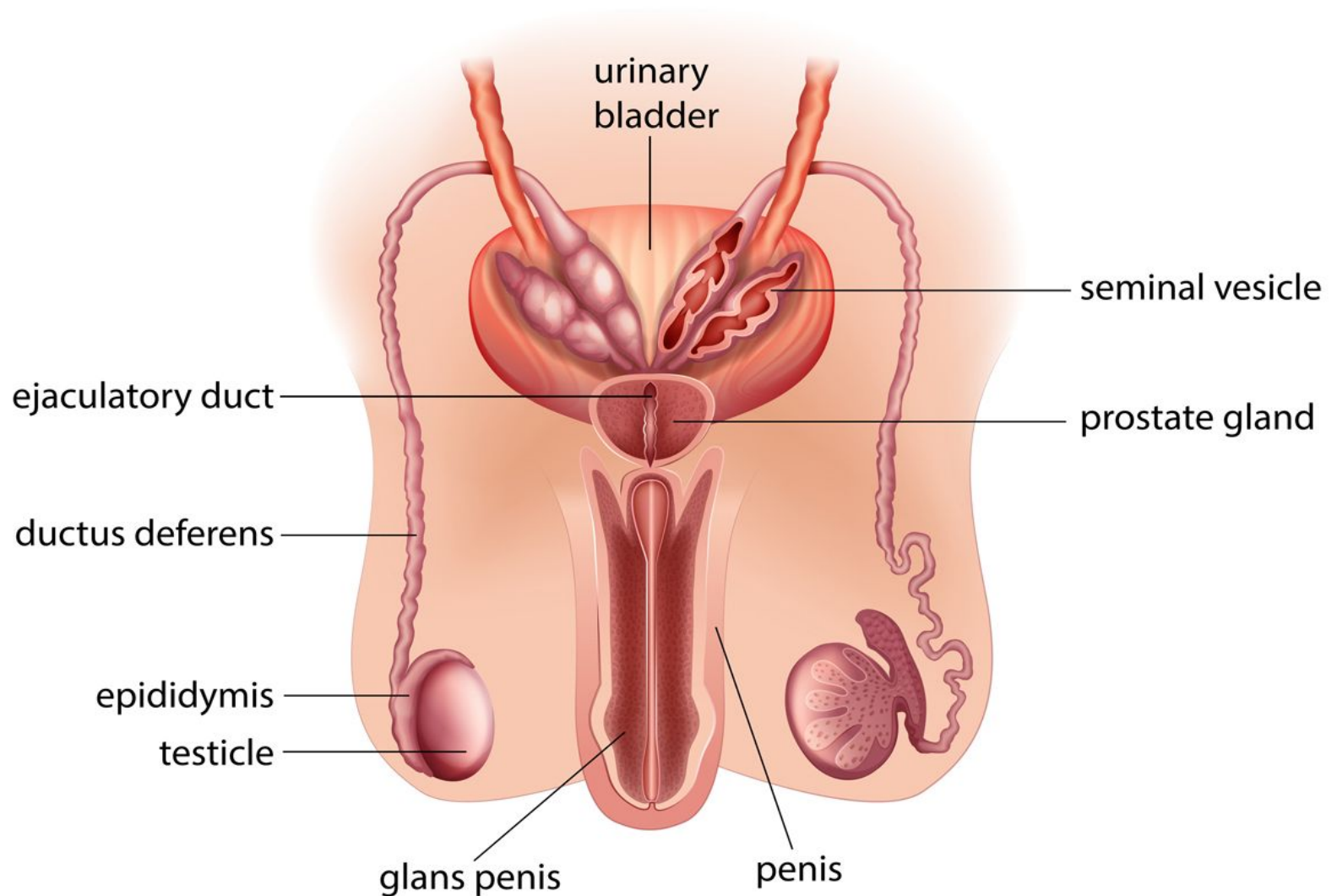

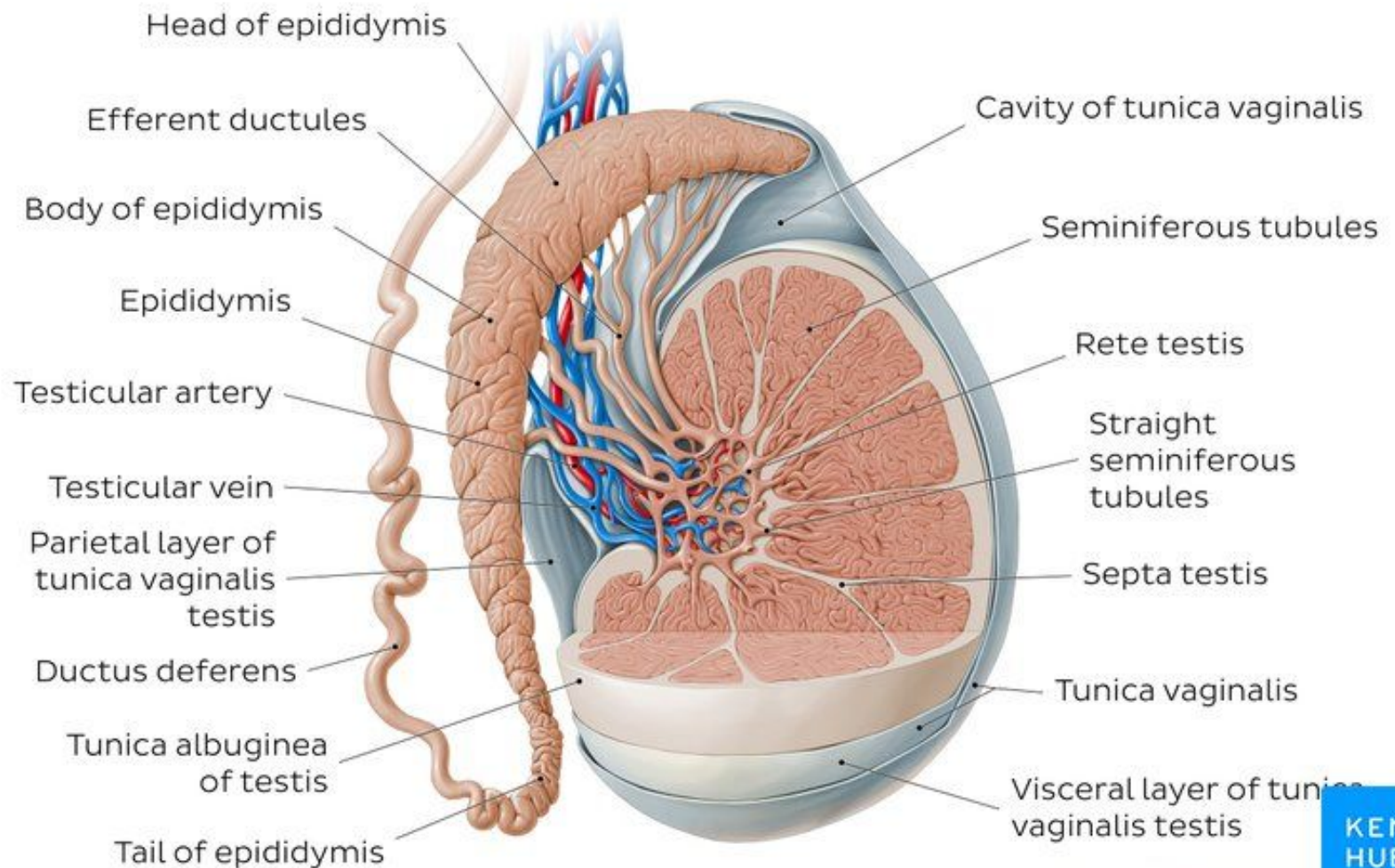

Hagfish



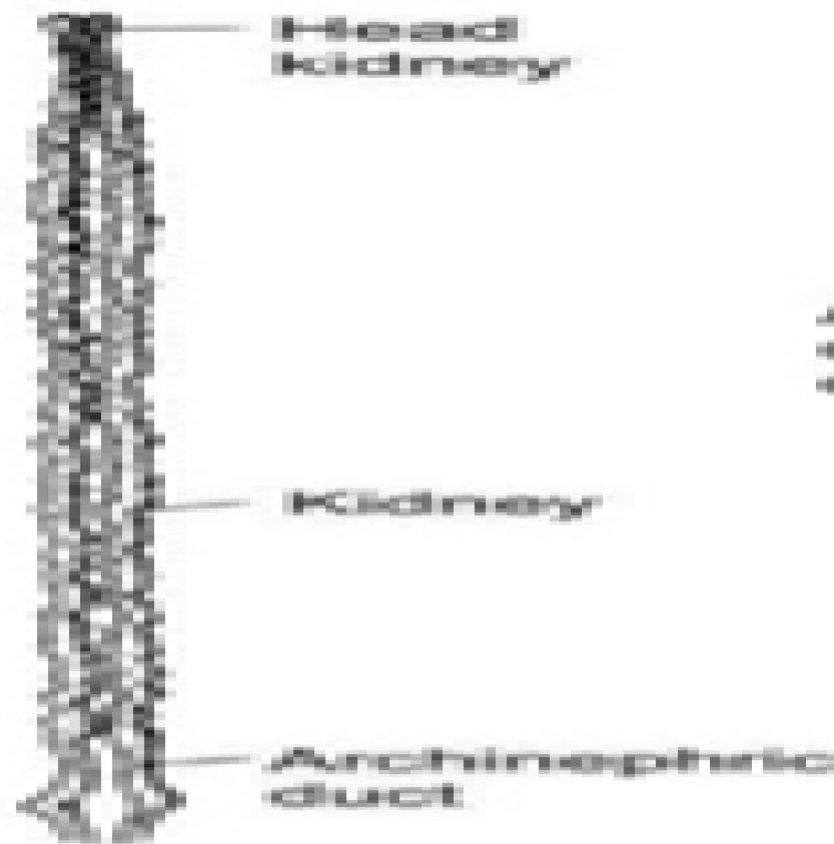

الجهاز التناسلي الذكري في الاسماك الغضروفية



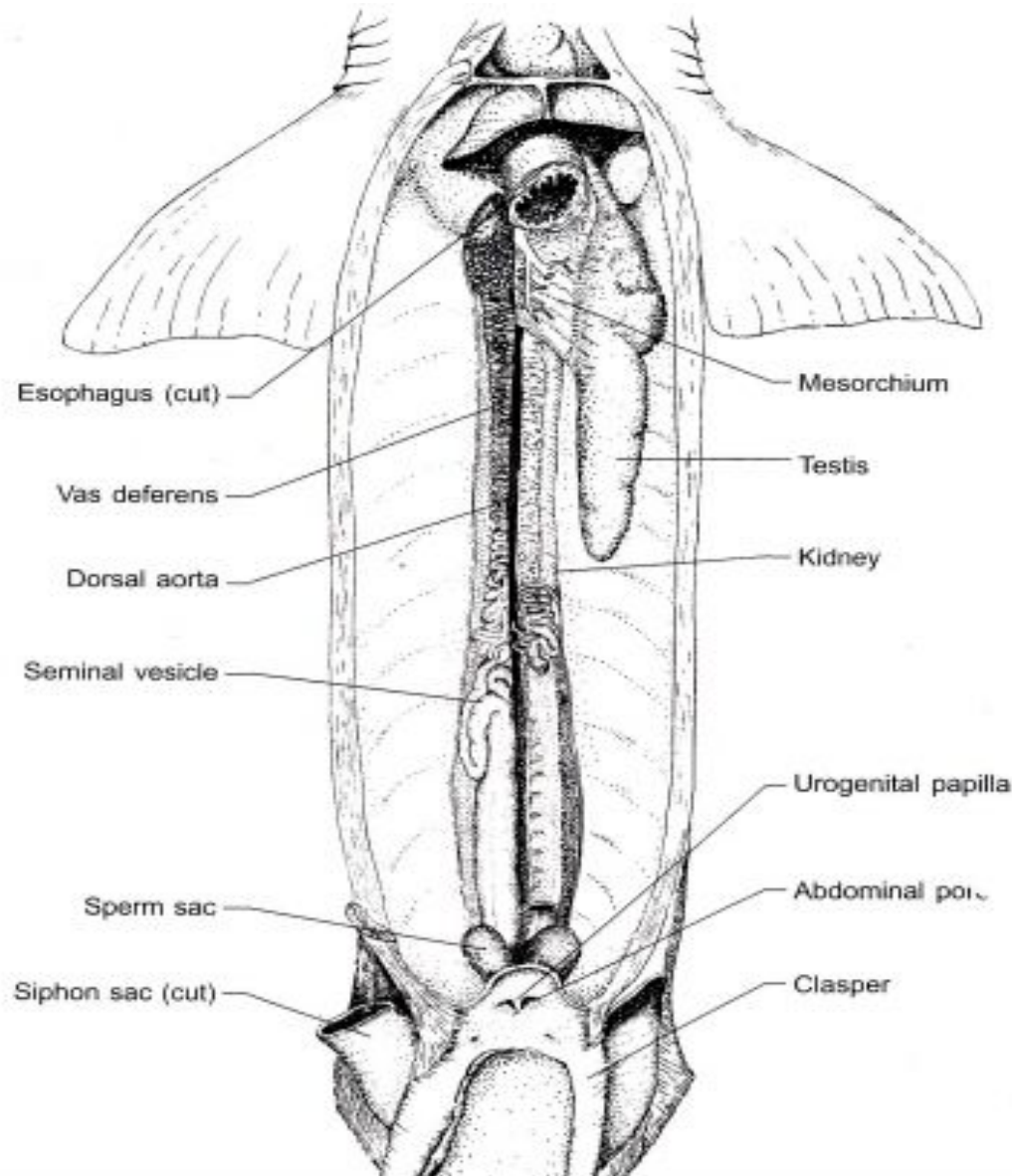

الجهاز التناسلي الذكري في الاسماك العظمية والاسماك الرئوية



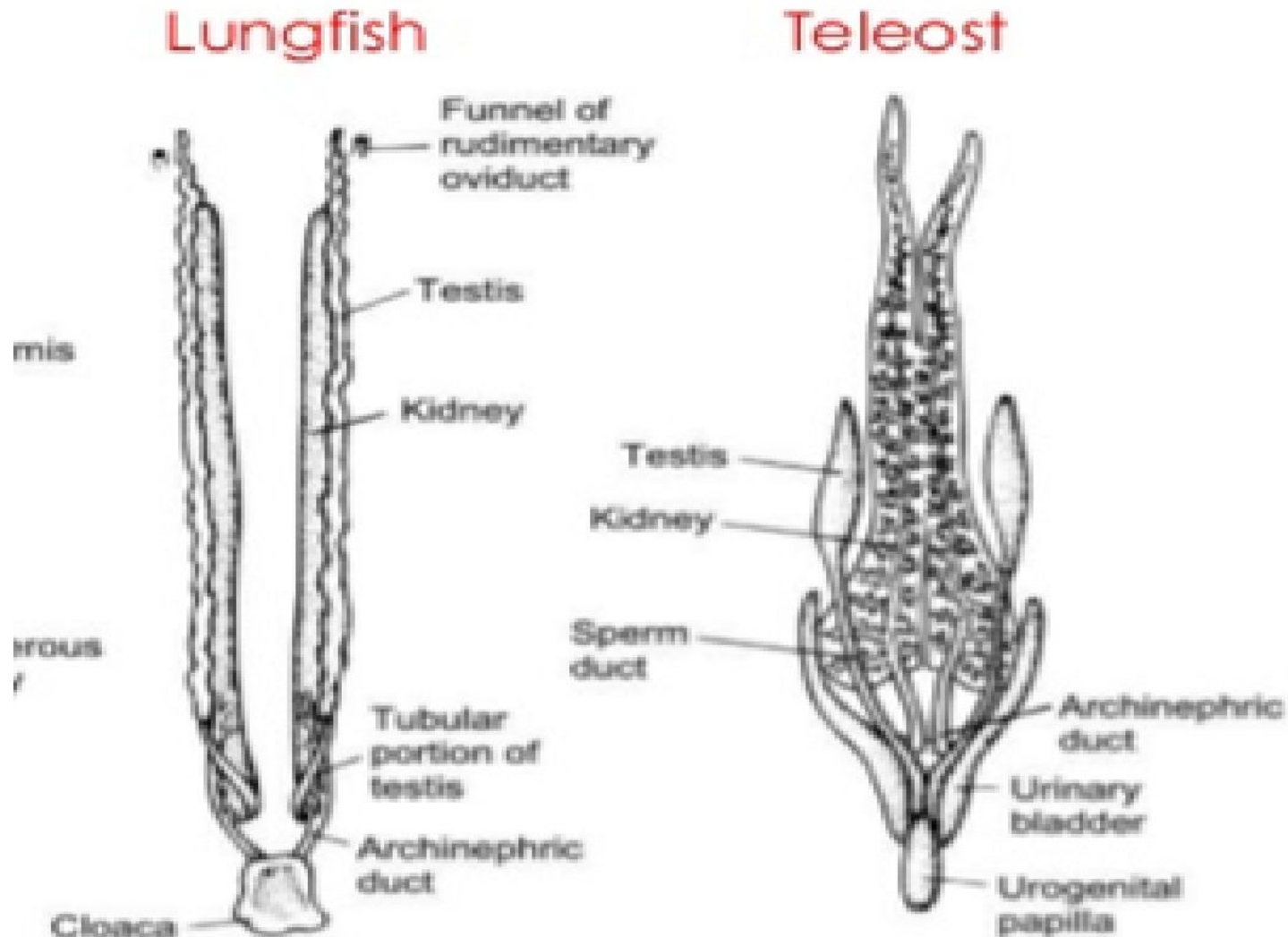

الجهاز التناسلي الذكري في البرمائيات الذيلية - السلمندر

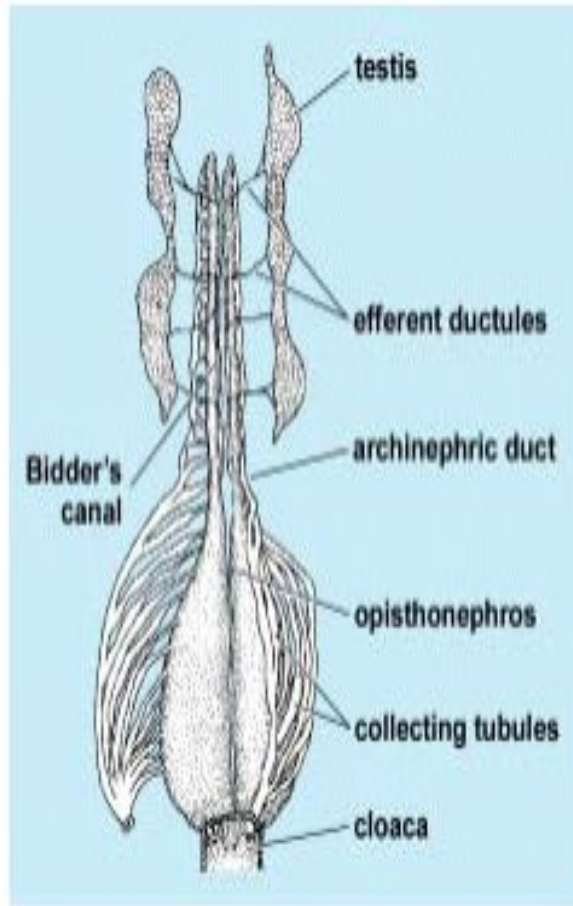

Fig. 6 Urogenital organs of male salamander, ventral view. The collecting ducts on the right side are shown detached from the cloaca and spread out for clarity. (After C. K. Weichert, *Elements of Chordate Anatomy*, 3d ed., McGraw-Hill, 1967)

الجهاز التناسلي الذكري في البرمائيات اللاذلية – الضفادع والعلاجم

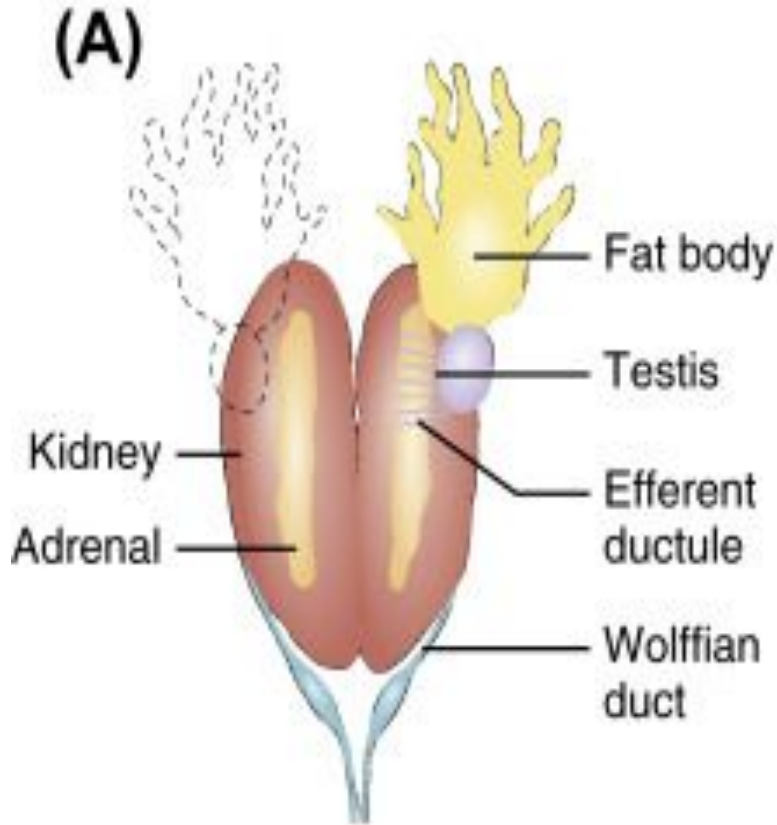

Male frog

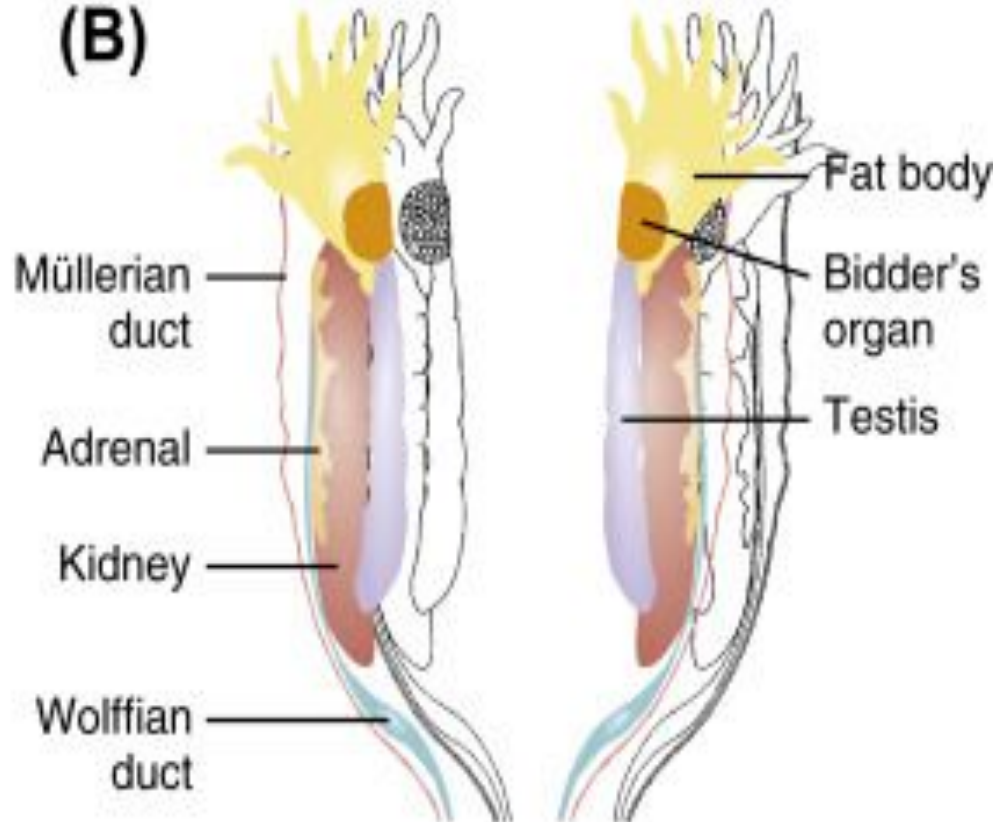

Male toad

الجهاز التناسلي الذكري في الزواحف - السحالي



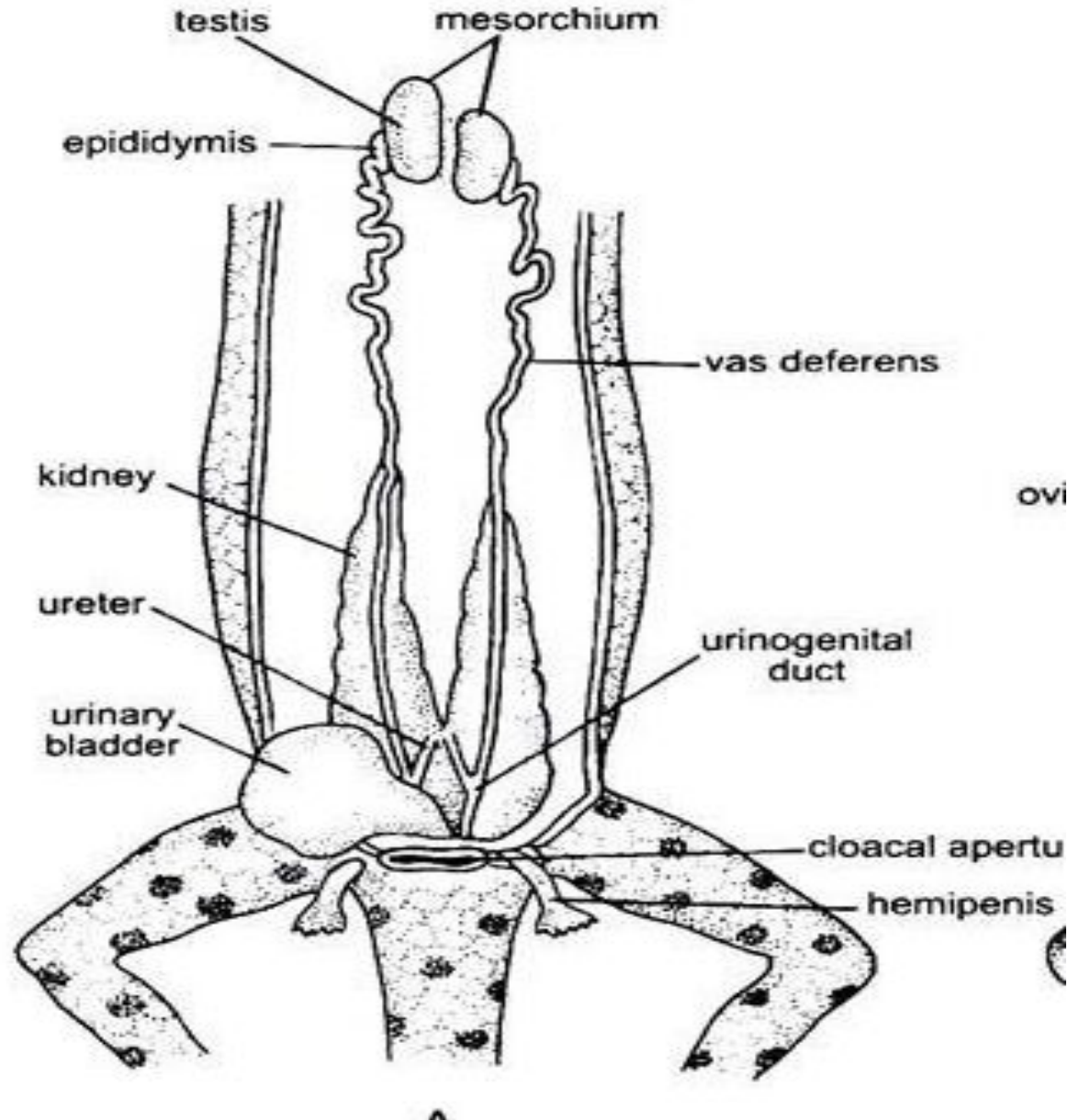

الجهاز التناسلي الذكري في الطيور



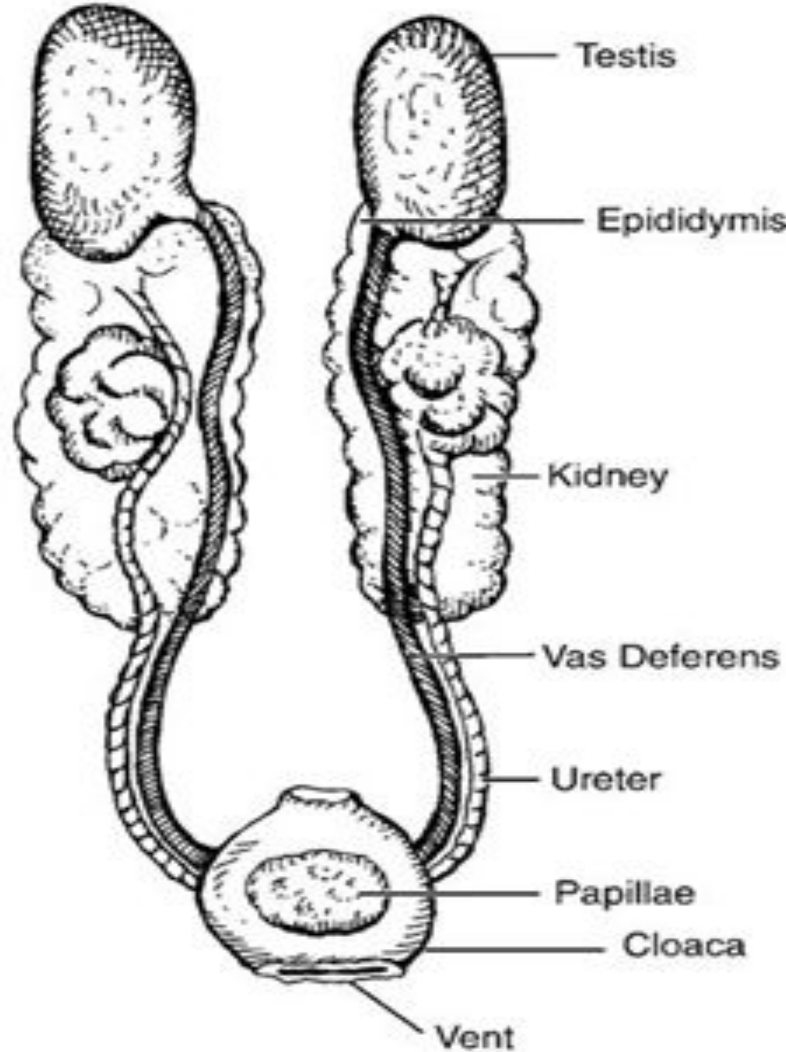

تركيب الخصى في الطيور



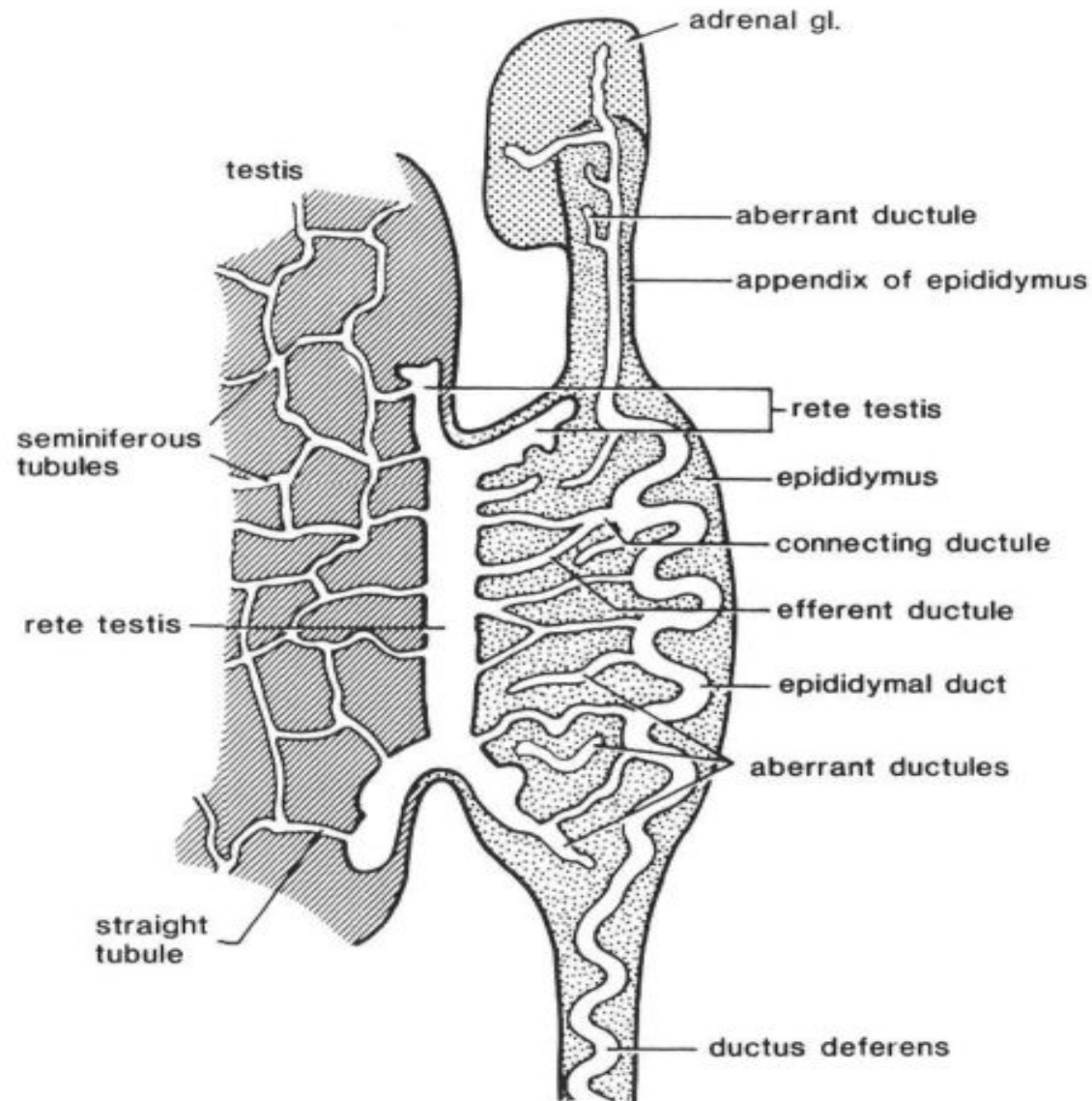

الجهاز التناسلي الذكري في اللبائن

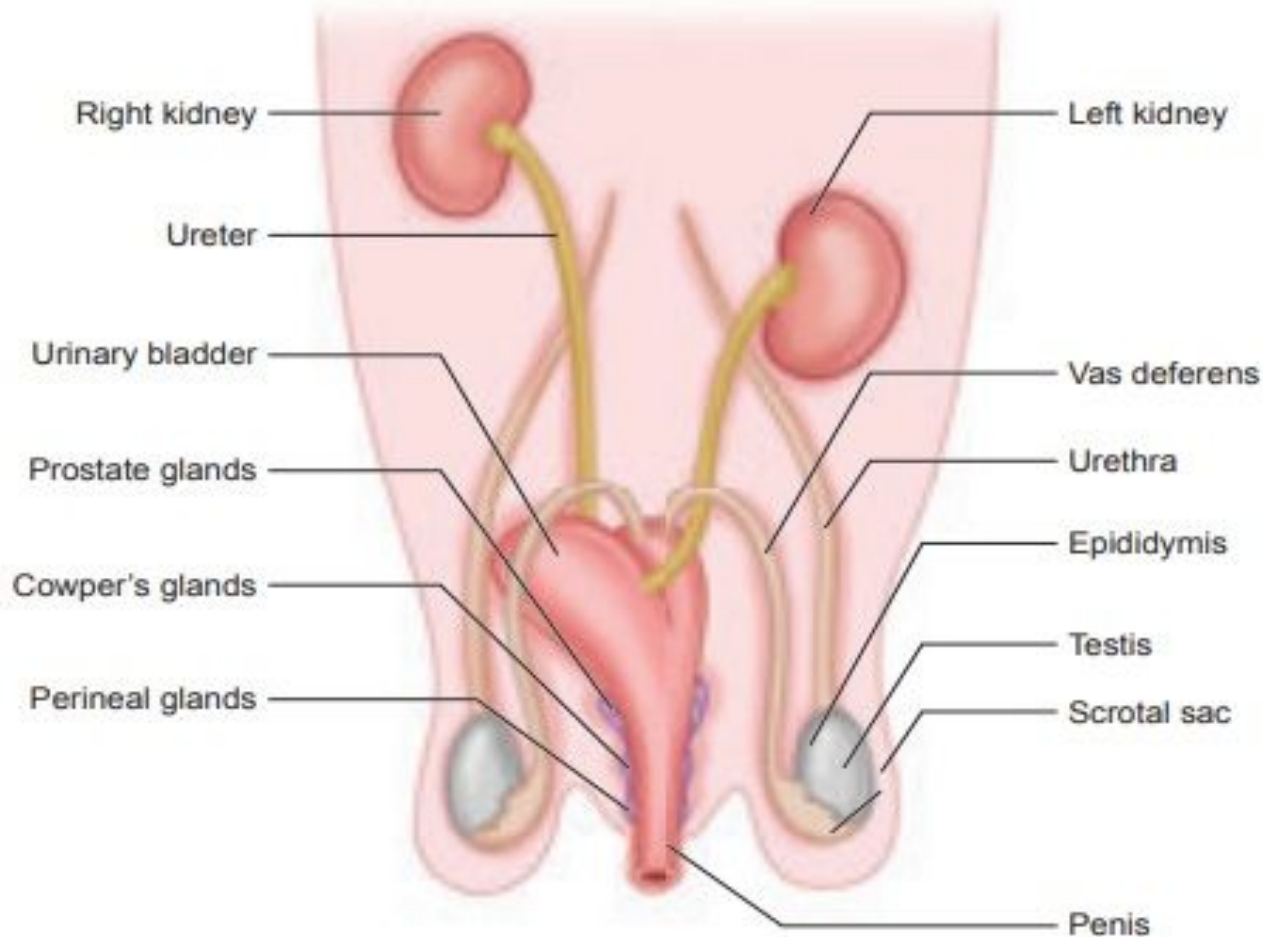

Fig. 13.11 Male reproductive system of Rabbit